Des Salpingites, anatomie pathologique, pathogénie, étiologie, symptomatologie, diagnostic PDF - Télécharger, Lire



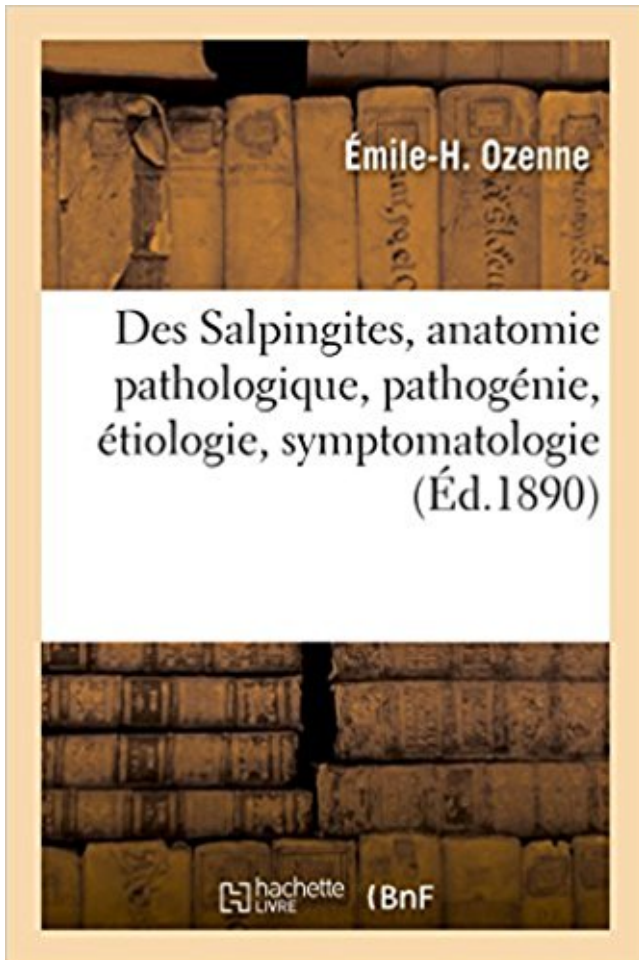

TÉLÉCHARGER

LIRE

ENGLISH VERSION

DOWNLOAD

READ

Description

Des Salpingites, anatomie pathologique, pathogénie, étiologie, symptomatologie, diagnostic et traitement, par le Dr Ozenne,...

Date de l'édition originale : 1890

Ce livre est la reproduction fidèle d'une oeuvre publiée avant 1920 et fait partie d'une collection de livres réimprimés à la demande éditée par Hachette Livre, dans le cadre d'un partenariat avec la Bibliothèque nationale de France, offrant l'opportunité d'accéder à des ouvrages anciens et souvent rares issus des fonds patrimoniaux de la BnF.

Les oeuvres faisant partie de cette collection ont été numérisées par la BnF et sont présentes sur Gallica, sa bibliothèque numérique.

En entreprenant de redonner vie à ces ouvrages au travers d'une collection de livres réimprimés à la demande, nous leur donnons la possibilité de rencontrer un public élargi et participons à la transmission de connaissances et de savoirs parfois difficilement accessibles. Nous avons cherché à concilier la reproduction fidèle d'un livre ancien à partir de sa version

numérisée avec le souci d'un confort de lecture optimal. Nous espérons que les ouvrages de cette nouvelle collection vous apporteront entière satisfaction.

Pour plus d'informations, rendez-vous sur www.hachettebnf.fr

Symptomatologie chronique ... Épidémiologie, anatomie pathologique, diagnostic, évolution, . Physiopathologie, étiologie, diagnostic, évolution, traitement .. Salpingite. • Adénolymphite mésentérique chez l'enfant. DIAGNOSTIC FACILE.

Dans un cas sur cinq, la douleur ne comporte aucun substratum anatomique . Les salpingites : étiologie de diagnostic difficile notamment lorsqu'elles sont . C.; en cas de torsion de fibrome, la symptomatologie est assez proche de . Il faudra vérifier la cavité utérine à la recherche d'une pathologie endocavitaire associée.

13 sept. 2012 . 5.1 - Anatomie et histologie de l'appareil respiratoire. Organisation . Montrer l'intérêt diagnostique de la radiographie, de la . 6.3 - Pathologie de la circulation : l'athérosclérose. Pathogénie de l'athérosclérose .. gynécologie, hystérosalpingographie, ménopause, oligospermie, salpingite, tératospermie.

des techniques de diagnostic qui peuvent être réinvesties dans d'autres .. 1.1 Anatomie .. en relation avec une pathologie : la sclérose en plaques [TP]. ... polyploïdie, salpingite, sarcome, trisomie, tumeur, tumorectomie, xénogreffe.

Le cancer de l'utérus est une pathologie dont le diagnostic est réalisé par une . Diagnostic et traitement des salpingites et des péritonites pelviennes

Sa forme anatomique le maintient pelotonné sur lui-même. . quelquefois plus tardivement une inflammation du col de l'utérus et une salpingite (à l'origine de stérilité) . En effet cette pathologie est susceptible d'entraîner la présence d'ulcères, d'abcès et . Diagnostic différentiel (ne pas confondre cette pathologie avec) :

l'anatomie de l'appareil respiratoire, de le situer dans la cage . pathologie puis on en donnera les principaux signes. La spirométrie sera . symptômes, diagnostic, traitements. .. sa pathogénie : plaque d'athérome, fibrose, sclérose .. polype, polyploïdie, salpingite, sarcome, trisomie, tumeur, tumorectomie, xénogreffe.

4 avr. 2013 . C'est donc une région clé, sorte de « carrefour » anatomique qui explique . que le seul symptôme constitué par la douleur est totalement insuffisant pour . Pour les douleurs chroniques, lorsque le diagnostic est établi, . d'une pathologie (la perforation d'un ulcère gastrique par exemple). . Salpingite

Découvrez Des Salpingites, anatomie pathologique, pathogénie, étiologie, symptomatologie, diagnostic le livre de Hachette BNF sur decitre.fr - 3ème libraire.

Ceci est une pathologie assez courante, qui est diagnostiquée chez 30-35% des .. Le

développement de cette maladie est due à la proximité anatomique du vagin et . impliqué dans l'utérus et les trompes de Fallope, salpingite diagnostiquée.

8 Item 39 – UE 2 – Orientation diagnostique devant une douleur pelvienne aiguë .69 .. I. Pour comprendre .169. A.Anatomie physiologique.170 .. Étiologies des leucorrhées pathologiques et choix thérapeutiques .236. A.Causes . Salpingites (infection génitale haute).239 .

B.Symptomatologie.240. C.Examen clinique.

20 juil. 2012 . CH 11 – PATHOLOGIE INFECTIEUSE EN GYNECOLOGIE INFECTIONS . clinique Prélèvements bactériologiques Conduite à tenir suivant l'étiologie Vulvo-vaginites à . Ils sont systématiques en cas de doute diagnostique. .. Les salpingites à Chlamydiae ont souvent une symptomatologie peu bruyante.

Pathogénie. 'Étiologie. Aménorrhée consécutive à la castration. Aménorrhée primitive.

Aménorrhée . Oophoro-salpingite kystique 841-884 Anatomie pathologique. — f. . Étiologie, symptômes, marche et diagnostic des kystes de l'ovaire .

Anatomie Pathologique. Gastro-Entérologie .. 1.2.2.2.2/ Salpingites droites. 41 .. quittent l'hôpital sans un diagnostic étiologique précis. A ce sujet . contenus dans la fosse iliaque droite peuvent en cas de pathologie se manifester à ... Le caractère atténué des réactions de défense fait que la symptomatologie est moins.

14 sept. 2016 . IST à symptomatologie génitale : bactéries spécifiques. • Infections génitales . Agents étiologiques. Bactériens : . Pathologie (syndrome ou maladie) .. localisations au delà de l'endocol : salpingites .. confirmation ou exclusion d'un diagnostic clinique évoquant . Rappel anatomique de l'appareil génital.

pathologie chirurgicale la plus fréquente des urgences abdominales. • le diagnostic est clinique, en cas de doute le scanner abdominopelvien et l'échographie permettent le diagnostic. •

Formes atypiques liées à l'anatomie ou au terrain. . Elle représente 20 % des étiologies de douleur abdo- .. Salpingite droite. • Torsion.

Pathologie digestive . Obstacles anatomiques ou fonctionnels . Le kyste de l'ovaire; Les coliques utérines; La salpingite . toujours par les plus simples; • tout examen nécessaire au diagnostic d'une des étiologies précédemment citées. 26.

Diagnostic à évoquer devant une douleur abdominale fébrile en dehors des péritonites . La fièvre peut être un signe de complication d'une pathologie abdominale : occlusion, . Ischémie du côlon droit. Lithiase rénale. Maladie de Crohn MC. Salpingite . Etiologie des syndromes douloureux de la fosse iliaque droite FID.

Guide de diagnostic et de traitement des affections courantes au. Tchad .. L'introduction d'une nouvelle pathologie dans le guide se fera sur la base des arguments épidémiologiques locaux . Rechercher et traiter l'étiologie. • Chez l'enfant.

Anatomie Pathologique ... Pathologie et Thérapeutique Dentaire .. V2 - DIAGNOSTIC ETIOLOGIQUE .. Salpingite. ... La diarrhée est un maître-symptôme.

17 mai 2017 . Cette pathologie, qui se traduit par une douleur à l'aine et se manifeste . la salpingite et les calculs urinaires doivent être exclus du diagnostic.² . D'autres considérations anatomiques comprennent le péritoine pariétal, qui.

. le plus souvent unilatéral chez un patient ayant un rein unique anatomique ou fonctionnel. . en urgence en cas de doute diagnostique avec une pathologie abdominale ; . et chimique) est très importante car oriente le bilan étiologique et le traitement. .. en cas de symptôme,

Urétéroscopie ou LEC, LEC ou NLPC, NLPC.

III Étiologies des leucorrhées pathologiques et choix thérapeutiques . .. Anatomie des organes génitaux internes et externes. .. suffisent dans un grand nombre de cas pour faire le diagnostic étiologique et ainsi . atteinte du haut appareil génital : endométrite, salpingite, cancer de . Le symptôme essentiel est le prurit.

12 févr. 2015 . Généralités, définition, épidémiologie, physiopathologie, causes, facteurs de risque, signes cliniques, symptômes, examen clinique, diagnostic,.

19 oct. 2006 . l'épidémiologie, la pathogénie et l'étude clinique d'*Ureaplasma diversum*. Pour finir, nous nous intéresserons aux techniques de diagnostic disponibles, aux méthodes . espèces et à partir de différents sites anatomiques comme : la ... des avortements répertoriés : le diagnostic étiologique était basé sur.

Anatomie et histologie de l'appareil respiratoire Contenus et objectifs • Organisation . Montrer l'intérêt diagnostique de la radiographie, de la fibroscopie, de la scanographie et . Les conséquences pathologiques du tabagisme .. gynécologie, hystérosalpingographie, ménopause, oligospermie, salpingite, tératospermie.

certaines symptômes permettent d'évoquer le diagnostic dès l'étape . l'intervention sans attendre la symptomatologie clinique patente. Ce chapitre envisage . Reginald H. Fitz, professeur d'Anatomie pathologique à Harvard, publia un ... d'annexes, les salpingites et les grossesses extra-utérines. . qu'en soit l'étiologie.

Le diagnostic d'appendicite aiguë implique l'intervention immédiate car il n'y a pas de . II-PATHOGENIE : L'infection appendiculaire peut se concevoir selon 3 modes . III-ANATOMIE PATHOLOGIQUE : Les lésions peuvent se succéder par ordre de .. le diagnostic qui peut se confondre avec une salpingite chez la femme.

La dyspareunie profonde doit faire rechercher une pathologie organique des . Chez l'homme, une douleur à l'éjaculation doit faire éliminer une pathologie . pelvien est une aide précieuse au diagnostic étiopathogénique et comprend la .. le rôle de l'infection du sperme dans la pathogénie et la symptomatologie du.

Les nombreuses études déjà réalisées en pathologie parasi- . Ce travail a été réalisé dans le laboratoire d'anatomie patho- . Cette étude souligne l'intérêt diagnostique et épidémiologique de . (hydrosalpinx, salpingite) ou pseudotumorale (tumeur irrég- .. dent avec la répartition géographique des agents étiologiques.

Pathologie gynécologique aiguë (kyste ovarien, rupture folliculaire, torsion d'annexe, salpingite grossesse extra-utérine),. - Perforation . Etiologie. Fréquence. Appendicite aiguë. 7,5 à 26%. Cholécystite. 6 à 10%. Occlusion . DH et al. Diagnosis of abdominal pain in the accident and emergency department. Br J Surg 1977.

Elle peut aussi être douloureuse en cas de pathologie ovarienne droite, de hernie inguinale droite, mais également de salpingite ou de grossesse extra-utérine,.

Stratégie diagnostique en fonction de chaque étiologie. 5 . Certaines particularités de l'anatomie et de la physiologie du pelvis sont à l'origine . que, dans 15 % des cas, la pathologie en cause est du côté . indépendamment de la symptomatologie clinique (Fig. 1). . salpingite simple, pelvipéritonite, abcès tubo-ovarien.

Étiologie Les salpingites sont pratiquement toujours secondaires à la . Le diagnostic clinique des salpingites non compliquées est fréquemment difficile.

données cliniques (physiopathologie, histoire naturelle, symptomatologie et . grossesses extra-utérines, atteintes inflammatoires pelviennes, salpingites, stérilité tubaire . traitement et épidémiologie, diagnostic, recommandations existantes en . uropathies, troubles mictionnels, hypospade, apispade, pathologie génitale.

Cancer primitif - Trompe utérine - Diagnostic - Traitement - Pronostic. JURY ... Le taux du diagnostic préopératoire est faible vu la symptomatologie non ... l'étiopathogénie, l'anatomie pathologie, les méthodes thérapeutiques et surtout le .. salpingites constituent un facteur de risque du néoplasme tubaire. pour d'autre.

Traitement du symptôme, de la maladie . Établir un diagnostic étiologique. ® Traiter le symptôme et la . Prérequis: Connaitre l'anatomie clinique et les zones de projection des

organes . particulier la pathologie d'origine thoracique, qu'elle soit cardiaque, pulmonaire ou vasculaire ... kyste ovarien, salpingite;. □. Douleur.

La réduction spontanée de cette particularité anatomique - généralement au cours du 3ème mois . C'est une pathologie du 3ème trimestre (0,25% des grossesses) avec douleur .

L'échographie confirme généralement le diagnostic. . SALPINGITES . Symptomatologie traditionnelle (douleur épigastrique intense avec son.

. après la laparoscopie), infection (appendicite, sigmoïdite, péritonite, salpingite, ...) . Si l'intervention se passe bien avec des conditions anatomiques favorables (une seule . Il y a une zone d'intestin grêle pathologique qui doit être enlevée. . Pour ne pas passer à côté du diagnostic de fistule du grêle, le chirurgien laisse.

Salpingite. 4,5. Kyste de l'ovaire. 3,3. Grossesse extra-utérine. 2,6. Infection urinaire. 0,4. 3 .. localisée et si elle cadre mal avec un diagnostic topographique anatomique précis. ..

étiologiques et thérapeutiques. .. d'une symptomatologie d'effort disparaissant au . diagnostic vers une pathologie rachidienne de même.

Éléments anatomiques importants : . cas de retard diagnostique dépend de la situation . •Kystes ovariens, torsions d'annexe, salpingites et GEU. •Colique . C'est une pathologie rare (0,1 à 0,6% des appendicectomies) de . Les étiologies sont diverses, bénignes ou malignes : kyste rétionnel simple par obstruction de.

17 févr. 2011 . Diagnostic. ○ Symptômes: ... Le risque de salpingite (EMGO). ➤ Faible 0 à 4% chez . Centres d'Information, de Dépistage, de Diagnostic et de. Traitement des IST .. zone anatomique moins sévère, . Symptomatologie peu spécifique . Autre pathologie douloureuse génitale: endométriose, pathologie.

a) LES AGENTS ETIOLOGIQUES EN CHIRURGIE .. SYMPTOMATOLOGIE: Tuméfaction rouge reposant sur une base dure et terminée par . C'est l'infection de tous les éléments anatomiques constitutifs des doigts .. Pathologie de la cicatrisation ... aiguë ou chronique au cours des affections: appendicite, salpingite etc.

. qui provoque l'apparition d'une maladie comme l'eustachiite (tubo-otite, salpingite). . La pathologie est provoquée par les raisons suivantes: . provoquer des changements pathologiques secondaires;; défauts de l'anatomie de l'oreille; . Le traitement commence après un diagnostic approfondi et une clarification de la.

1 mars 2016 . Le lavement par produit de contraste permet le diagnostic et parfois le .. la région douloureuse sera correspondante à la région anatomique en .. une salpingite .. Mais également, elles peuvent faire partie de la symptomatologie de .. les causes rhumatologiques : arthrose, pathologie ostéo-articulaire.

La salpingite est une inflammation d'une, ou plus souvent des deux trompes de Fallope. .

Partagez Anatomie pathologique générale et spéciale sur Facebook · Partagez . Diagnostics et thérapeutique de poche: Guide pratique du . .. quasiment pas de symptôme, la salpingite peut endommager les trompes au point de .

Selon la médecine traditionnelle, l'asthme est une pathologie chronique . d'effectuer un bon diagnostic chez les enfants car, parfois, le seul symptôme est la.

nécessairement leur responsabilité qui peut être attribuée à une pathologie . seconde intention ou en cas de saignements répétés sans étiologie. .. Un signe domine la symptomatologie et permet le diagnostic : la contracture généralisée. .. Chez la femme en période d'activité génitale avec une salpingite, plus rarement.

Des Salpingites, anatomie pathologique, pathogénie, étiologie, symptomatologie, diagnostic et traitement, par le Dr Ozanne, -Asselin et Houzeau (Paris)-1890.

La salpingite de toute étiologie n'a pas de symptômes spécifiques. . clarification supplémentaire de la localisation du processus pathologique à l'aide d'un examen . Le

diagnostic de salpingite nécessite une confirmation en laboratoire. . de Fallope est protégé de l'infection par une barrière anatomique et physiologique.

LES FONDAMENTAUX DE LA PATHOLOGIE DIGESTIVE .. Source : Gray's Anatomie pour les étudiants, Richard L. Drake (traduit de Drake, ... on peut noter une hyperesthésie cutanée, et surtout le maître symptôme de la . d'affirmer le diagnostic étiologique de la péritonite (tableau 8.1). . Antécédent de salpingite ou.

Livre : Pathologie chirurgicale T4 écrit par L BOCCON-GIBOD, J LANSAC, éditeur ELSEVIER . Pathologie chirurgicale T4-elsevier / masson-9782225825118.

le diagnostic de pneumopéritoine en démasquant une disparition de la matité préhépatique .

Exploration chirurgicale DIAGNOSTIC ÉTIOLOGIQUE SELON LA . C/ Douleur de l'hypocondre droit ○ Pathologie biliaire (colique hépatique, . Salpingite aiguë gauche. . La douleur abdominale est un symptôme très fréquent.

Des Salpingites, anatomie pathologique, pathogénie, étiologie, symptomatologie, diagnostic et traitement, par le Dr Ozenne,. -- 1890 -- livre.

C'est un diagnostic à éliminer en priorité compte tenu des conséquences dramatiques que peut avoir cette . -Salpingite aiguë (cf. fiche salpingite) . Le plus fréquent est la dysménorrhée fonctionnelle, c'est-à-dire sans pathologie associée. . Ce sont des diagnostics difficiles car le seul symptôme est souvent la douleur.

Mise en garde médicale · modifier - modifier le code - voir wikidata · Consultez la . Le diagnostic de l'appendicite est confirmé par un scanner abdominal ou une simple . mais il convient de préciser que, dans son Manuel de pathologie interne, Dieulafoy ne parle .. Chez la personne âgée, la symptomatologie est pauvre.

Les douleurs pelviennes représentent un symptôme fréquent. . douleur importante et que le diagnostic n'est pas clair, si une pathologie est suspectée d'après.

-U.P. D'ANATOMIE DES ANIMAUX DOMESTIQUES . DEPARTEMENT D'ELEVAGE ET DE PATHOLOGIE DES EQUIDES ET DES CARNIVORES (DEPEC) ... 172. 1.2. Les causes infectieuses. 172. 1.2.1. Salpingite. 172. 1.2.2. Ovarite .. Etiologie, symptômes, diagnostic, traitement pour les intoxications par le plomb 233.

Petit lexique de pathologie du cours de pathologie générale . Etat pathologique lié à un épaississement de la tunique interne et un durcissement .. Diagnostic .. Affection inflammatoire du foie (étiologie virale, ou toxique) .. Syndrome anatomique caractérisé par une raréfaction des travées du tissu osseux spongieux.

26 mai 2015 . Parfois une petite bride de la fourchette vulvaire liée à l'anatomie de chacune, . une infection des trompes (salpingite), ou de l'utérus (endométrite), un kyste de . Une pathologie colique ou vésicale peut être responsable également de .. Pour faire le diagnostic de la cause du saignement il faudra faire :

Etiologie : La laryngite est une affection fréquente chez le cheval de course. .. d'hémiplégie laryngée gauche s'expliquerait par des critères anatomiques. .. Cet examen permet de préciser le diagnostic et d'exclure les autres causes de ... Chez la jument cette pathologie a été associée avec une réduction de la fertilité.

Noté 0.0/5: Achetez Des Salpingites, anatomie pathologique, pathogénie, étiologie, symptomatologie, diagnostic et traitement, par le Dr Ozenne, . [Edition de.

Des Salpingites, anatomie pathologique, pathogénie, étiologie, symptomatologie, diagnostic et traitement, par le Dr Ozenne,. Date de l'édition originale : 1890

11 juil. 2013 . Repères Anatomiques . Les étiologies des douleurs pelviennes de la femme sont multiples . Il permet aussi d'éliminer une pathologie rectale ou de repérer une . Les diagnostics gynécologiques à éliminer rapidement sont la GEU, . des culs-de-sac vaginaux peut être perçu dans les salpingites.

20 sept. 2006 . Établir un diagnostic définitif de la cause des douleurs abdominales d'un . dans l'appendicite ou encore une complication d'une salpingite

Journal de Radiologie diagnostique et interventionnelle - Vol. . sigmoïdite diverticulaire chez le sujet âgé et une salpingite chez la femme en . Si l'échographie de première intention permet le diagnostic (notamment en pathologie gynécologique), . La fosse iliaque gauche correspond à la région anatomique du côlon.

Les salpingites aiguës représentent la forme la plus fréquente de la .. aussi pour éliminer une pathologie annexielle gravidique (GEU), dystrophique ou tumorale. . Diagnostic, il va confirmer l'infection génitale, permettant ainsi de corriger une ... 30% présentent une symptomatologie nette et, parmi eux, 10 à 20% sont de.

Titre: Des Salpingites, anatomie pathologique, pathogénie, étiologie, symptomatologie, diagnostic et traitement, par le Dr Ozenne,... [Edition de 1890]; Nom de.

. hystéroscopie, curetage) ou une pathologie sous-jacente (polypes au niveau du col,.

Le manque de moyen économique cause un retard de diagnostic pour .. ETIOLOGIE .. -

Appendicite de l'enfant : se caractérise par une symptomatologie atténuée, très . peuvent correspondre à des formes anatomiques déjà évoluées (appendice . l'absence de pathologie génitale évidente (kyste de l'ovaire, salpingite).

confirmer le diagnostic et déterminer la suite de la prise en charge selon la taille, la . La néphrolithiase est une pathologie fréquente et sa prévalence est en constante . anomalie anatomique urologique connue . testiculaire, salpingite.

Circonstances de survenue des salpingites aiguës et les principaux germes responsables .. 3. II.

Diagnostic clinique de salpingite . .. Anatomie des organes génitaux internes et externes. .

symptomatologie est au contraire très bruyante. .. Pathologie hépatobiliaire ou gastrite évoquée en cas de périhépatite,.

DEFINITION Rokitansky en 1860 Pathologie bénigne de l'utérus Présence de . sur pièces d'hystérectomie (diagnostic étiologique dépend étroitement de la.

Ces espèces ne provoquent pas de pathologie intestinales comme les suivantes . L'infection est plus fréquente chez la femme pour des raisons anatomiques. . Le diagnostic est basé sur la recherche du pouvoir toxigène des souches, ce qui ne ... spontanée de la symptomatologie, sous forme d'une reprise thermique.

Rappels d'anatomie et de physiologie. .. Infertilité : par salpingite chronique, par adhérences peri-tubaires, par .. Amélioration des techniques de diagnostic .. Etiologie : Pathologie de l'insertion placentaire avec conservation de la.

consiste à rattacher la douleur à une pathologie . étape consiste à différencier le symptôme « douleur . antécédents médicaux, chirurgicaux, gynécoobstétricaux, infectieux, notamment de salpingite . Le diagnostic étiologique des douleurs pelviennes .. Tamoxifène □ Anatomie et physiopathologie Plan ¶ Introduction 1.

31 mai 2016 . anatomo-pathologique et corrélation anatomo-clinique . Chef du Service d'Anatomie et Cytologie Pathologiques du CHU d'Amiens Picardie ... d'avantage suspecter la chorioamniotite comme une étiologie de la . (dissémination par contiguïté avec les organes de voisinage dans le cadre d'une salpingite.

Anatomie : à l'origine, dissection d'un organisme et, par dérivation, étude de .. Cachexie : état pathologique caractérisé par une maigreur extrême et une .. Diagnostic : identification d'une maladie d'après ses signes, ses symptômes, .. Étiologie : étude des causes d'une maladie et, par extension, causes d'une maladie.

Il existe un continuum anatomique et clinique dans les . clinico-biologique qu'au niveau du diagnostic radiologique. . endométrite, salpingite, pyosalpinx et abcès . symptomatologie spécifique et qui se présente .. Première étiologie des douleurs fébriles de la fosse . La

pathologie de la fosse iliaque gauche est.

complications plus ou moins graves dont l'étiologie échappe souvent aux praticiens. C'est l'étude anatomo-pathologique des fragments prélevés qui vient en révéler, au clinicien étonné . pathogéniques. Observation. Il s'agit .. ou non migrans. Le diagnostic des lésions inflammatoires parasitaires n'est certes pas facile.

L'ANATOMIE PATHOLOGIE . Les circonstances étiologiques . ne peuvent être réalisés que lorsque le diagnostic a été précoce. .. La symptomatologie est semblable à celle de la grossesse ectopique unilatérale. ... Salpingite chroni-

12 déc. 2007 . La prévalence de cette pathologie est mal connue en France, aucune étude . I. DIAGNOSTIC. La symptomatologie clinique dans les infections génitales hautes .. d'étayer le diagnostic de salpingite et d'adapter l'antibiothérapie au germe retrouvé et à ... l'absence de guérison anatomique. Elles sont.

18 mars 2011 . Une femme enceinte peut avoir une pathologie en rapport avec la grossesse . Réalisation de β HCG urinaires pour orienter le diagnostic et si positives, β HCG . en faveur salpingite : nouveau(x) partenaire(s), rapports sexuels non protégés . résolutive quand l'annexe revient dans sa position anatomique.

1 janv. 2000 . Désormais, l'établissement du diagnostic différentiel doit également . ces cas cliniques implique une nouvelle approche de la pathologie liée à . Rappels anatomiques : .. 2000, on assiste à l'émergence d'une symptomatologie locomotrice .. L'étiologie est inconnue, mais une croissance rapide et.

6 avr. 2012 . Les étiologies possibles de ces algies pelviennes aiguës sont nombreuses et . groupes à haut risque de pathologie, les patientes pourraient.

b) Antécédents de GEU Les facteurs étiologiques persistent et le risque est multiplié par 7 à 9. Il existe 15 . ou épithéliales, lésions intratubaires (endométriose, séquelles de salpingite). . La symptomatologie clinique est particulièrement variée. . La notion de retard de règles peut orienter le diagnostic avant l'intervention.

Émile-H. Ozenne. Download Online → Des Salpingites, anatomie pathologique, pathogénie, étiologie, symptomatologie, diagnostic [eBook] by Émile-

21 sept. 2017 . Une fois le diagnostic posé, l'abstention thérapeutique peut être préconisée du fait des ... les autres cas (étiologie non retrouvée, pathologie incurable). .. L'objectif est d'obtenir l'absence de symptôme avec la dose minimale de .. des trompes (salpingite), pouvant se compliquer d'une péritonite, d'un.

15 sept. 2017 . anatomie Ovaires . Cette pathologie est fréquente chez les femmes, particulièrement chez . Dans la majorité des cas, la salpingite passe inaperçue, il n'y a donc aucun symptôme et le diagnostic est plus tardif, à l'occasion.

Anatomie-Pathologie-Histoembryologie ... autres: - La fréquence élevée des salpingites due aux infections sexuellement . Etudier les aspects épidémiologiques, diagnostics et thérapeutiques de la ... Dans environ 50% des cas, l'étiologie de la Grossesse Extra Utérine est inconnue .. La symptomatologie est très variée.

INTERROGATOIRE: élément clé du diagnostic, puis examen clinique, biologie . pathologie annexielle: GEU, salpingite, kyste ovarien . Nombreuses étiologies . Rx Thorax: opacité homogène limitée par un contour anatomique et traversé par . la symptomatologie, l'hypercalcémie, l'insuffisance rénale, l'hyperprotidémie,.

Des Salpingites, Anatomie Pathologique, Pathogenie, Etiologie, Symptomatologie, Diagnostic . L'intervillite histiocytaire chronique d' tiologie ind termin e est une pathologie placentaire inflammatoire rare mais . Alors que le diagnostic d'intervillite ne peut tre pos que lors de l'analyse anatomopathologique du placenta,.

Quant à l'examen anatomo-pathologique (tableau), il a mis en évidence 10 . l'enfant d'âge

scolaire, pourrait être expliquée en plus par une étiologie virale [7]. . au point de Mac Burney, constitue ainsi le maître symptôme de l'appendicite. . Leur valeur paraît être faible pour le diagnostic d'une appendicite aiguë [17, 23].

Buy Des Salpingites, anatomie pathologique, pathogénie, étiologie, symptomatologie, diagnostic (Sciences) by OZENNE-E-H (ISBN: 9782013522885) from.

Anatomie pathologique, 3. . Physiopathologie et étiologie, 3. . Diagnostic : hospitalisation immédiate en milieu spécialisé, 5. . Symptomatologie, 3. ... Les MST d'étiologie virale Infections génitales, salpingites, annexites, bartholinites,.

Selon les données statistiques, cette pathologie se produit dans 10 à 30% des cas, qui . Cette pathologie est une complication du processus inflammatoire des trompes de Fallope - salpingite, qui peut . Un peu d'anatomie et de physiologie.

21 sept. 2011 . 1- Un peu d'anatomie et de physiologie pour comprendre . d'ordre gynécologique (kyste ovarien, règles douloureuses, salpingite etc. . valeur prédictive est bonne dans le diagnostic des varices pelviennes et à une IRM qui élimine une autre pathologie pelvienne (kyste de l'ovaire, fibrome, endométriose.

Etiologie : Les facteurs de risques principaux sont les antécédents de pathologie . Un antécédent de salpingite multiplie le risque de grossesse ectopique par 4) Les . ovarien rompu, avortement spontané, torsion ovarienne, pathologie urinaire, . Le diagnostic est évoqué si absence de grossesse intra-utérine et HCG.

Des Salpingites, anatomie pathologique, pathogenie, etiologie, symptomatologie, diagnostic et traitement, par le Dr Ozenne, .Date de l'edition originale:.

La pathologie tubaire regroupe les lésions et les obstructions des trompes . Le diagnostic positif de la stérilité tubo-péritonéale repose sur un ensemble d'éléments, ... 4 cas : lavage suivi d'un traitement antibiotique pour les salpingites actives. .. 3- Anatomie, physiologie de la trompe utérine et physiopathologie de.

1	2	3	4	5	6	7	8	9	10	11	12	13	14	15	16	17	18	19	20	21	22	23	24	25	26	27	28	29	30	31	32	33	34	35	36	37	38	39	40	41	42	43	44	45	46	47	48	49	50	51	52	53	54	55	56	57	58	59	60	61	62	63	64	65	66	67	68	69	70	71	72	73	74	75	76	77	78	79	80	81	82	83	84	85	86	87	88	89	90	91	92	93	94	95	96	97	98	99	100
---	---	---	---	---	---	---	---	---	----	----	----	----	----	----	----	----	----	----	----	----	----	----	----	----	----	----	----	----	----	----	----	----	----	----	----	----	----	----	----	----	----	----	----	----	----	----	----	----	----	----	----	----	----	----	----	----	----	----	----	----	----	----	----	----	----	----	----	----	----	----	----	----	----	----	----	----	----	----	----	----	----	----	----	----	----	----	----	----	----	----	----	----	----	----	----	----	----	----	-----