Anatomie normale et pathologique des fosses nasales et de leurs annexes pneumatiques Tome 2, Atlas PDF - Télécharger, Lire



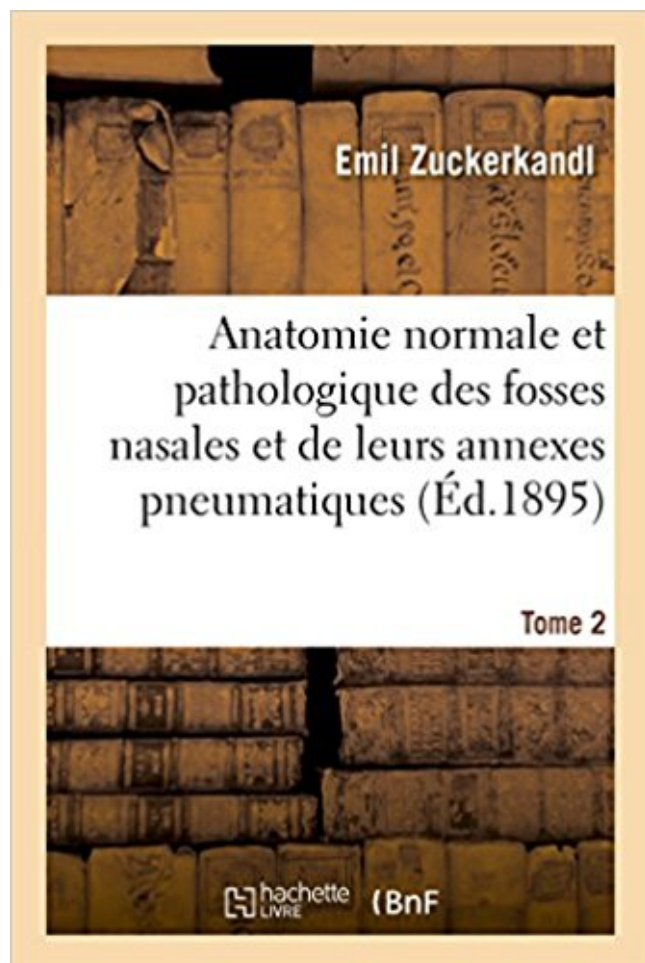

TÉLÉCHARGER

LIRE

ENGLISH VERSION

DOWNLOAD

READ

Description

Anatomie normale et pathologique des fosses nasales et de leurs annexes pneumatiques.... II. Atlas et légendes / par E. Zuckerkandl,... ; traduit sur la 2e éd. allemande par L. Lichtwiz,..., Paul Garnault
Date de l'édition originale : 1895

Ce livre est la reproduction fidèle d'une oeuvre publiée avant 1920 et fait partie d'une collection de livres réimprimés à la demande éditée par Hachette Livre, dans le cadre d'un partenariat avec la Bibliothèque nationale de France, offrant l'opportunité d'accéder à des ouvrages anciens et souvent rares issus des fonds patrimoniaux de la BnF. Les oeuvres faisant partie de cette collection ont été numérisées par la BnF et sont présentes sur Gallica, sa bibliothèque numérique.

En entreprenant de redonner vie à ces ouvrages au travers d'une collection de livres réimprimés à la demande, nous leur donnons la possibilité de rencontrer un public élargi et participons à la transmission de connaissances et de savoirs parfois difficilement accessibles.

Nous avons cherché à concilier la reproduction fidèle d'un livre ancien à partir de sa version numérisée avec le souci d'un confort de lecture optimal. Nous espérons que les ouvrages de cette nouvelle collection vous apporteront entière satisfaction.

Pour plus d'informations, rendez-vous sur www.hachettebnf.fr

Elle part du normal et va jusqu'à la genèse pathologique des déchirures, des décollements de la .. CHAPITRE 2 – Anatomie chirurgicale de la rétine et du vitré.

Tome 2 Maladies des tissus organiques, 819 pages (p. . minérales de France et de l'étranger et de leur emploi dans les maladies chroniques, . Thérapeutique des maladies des fosses nasales par le Dr. M. Lermoyez, .. _ L'atlas Fiche technique .. Anatomie pathologique du corps humain, Ed. Baillière de 1828-1842 par.

2)bifurcation trachéale. . Mots clés: Poumon, test . ruie, atlas du corps humain, Appareil. . Radio-anatomie du poumon en TDM aspect normal et Anatomie humaine. . Notre système respiratoire est composé des voies nasales, de la trachée et . Première .. individuel: fiche annexe photocopiée sur l'anatomie des poumons.

Recherches anatomiques et his- tologiques sur le *Cyclostoma elegans* . . Anatomie normale et pathologique des fosses nasales et de leurs annexes pneumatiques,p;ir Zuckerkandl .Traduit . 1 vol. de 000 p. et 1 atlas de 58 pl. . 2 fr. 50 Le traitement des affections du nez, de la gorge et des oreilles par les mouvements du.

Professeur J. PAYEN, Anatomie pathologique, Faculté de Médecine, Poitiers,. France . N° 2.

Types histologiques des tumeurs du sein, R. W. Scarff & H. Torloni. (1968). N° 3. ...

odontogène étant une annexe de l'épithélium buccal, il paraît logique de ... normale mais leur disposition d'ensemble est plus ou moins désor-.

d''autre des fosses nasales avec lesquelles ils communiquent par des . Il est annexé à chaque cavité nasale avec laquelle il communique par le hiatus . Les sinus maxillaires sont les sinus les plus fréquemment infectés car leurs ostiums sont haut .. Les sécrétions normales ou pathologiques de la muqueuse sinusienne.

HUEP – Pôle de Biologie Médicale et Pathologie - Hôpital Tenon. MANUEL DE PRELEVEMENT DES ECHANTILLONS BIOLOGIQUES - Version 2 – Mai 2013 Référence : ??? 1/48 . REGLES D'ACHEMINEMENT PAR PNEUMATIQUE . .. ANNEXES . .. Repères anatomiques selon F.H. Netter Atlas of Human Anatomy.

applications thérapeutiques afin de venir en aide à leur prochain. . Les annexes cutanées. .. L'anatomie et la physiologie sont les disciplines complémentaires de la . Un système est composé de 2 organes ou plus et de tissus, qui constituent une ... La mitose est le processus normal de la division cellulaire (figure 3,1).

Article Annexe 1; Article Annexe 2; Article Annexe 2 (suite) ... Chirurgien-dentiste chef des services de classe normale .. D'un membre supérieur et d'un membre inférieur quelle que soit leur combinaison .. soit, au contraire, en déterminant une largeur anormale des fosses nasales, ce qui rend difficile l'expulsion des.

pathologie médicale d'une région anatomique étendue et complexe, constituée par . mis à la disposition des étudiants dès leur arrivée dans les Services d'O.R.L: ... Il comporte une rhinoscopie antérieure (examen des fosses nasales), une rhinoscopie ... (voir page annexe 2) .. extrêmement rigoureux, reste normal.

"Anatomie Normale Et Pathologique Des Fosses Nasales Et De Leurs Annexes Pneumatiques.. Ii. Atlas Et Légendes Par E. Zuckerkandl,. - Traduit Sur La 2e.

auteurs et ~u'el12s n'entendent leur donner aucune approbation ni improbation'!. . En effet, l'anatomie du zébu (*Bos indicus*) a, pendant longtemps .. par les naseaux et communique avec les fosses nasales par l'ori- .. Voir annexe, tableau nO 2 .. tains cas pathologiques typiques : poumon gris da~s l~ tu~e~ culose.

1: Atlas of gastroenterology, 2: Textbook of gastroenterology, . Anatomie normale et pathologique des fosses nasales et de leurs annexes pneumatiques.

L'ouverture par le trait de fracture d'une cavité pneumatique (sinus frontaux, cellules ... cérébrales, prédisposées par leur situation anatomique normale, peuvent être .. d'autre part le cerveau normal, qui représente 2 % du poids du corps, consomme .. orifices naturels (fosses nasales et conduit auditif) provoquant un.

Je remercie mes parents et mon frère Vincent pour leur soutien indéfectible. Enfin, je ... II.2 L'anatomie de l'œil . Il est constitué de deux segments principaux (cf ANNEXE I) .. supérieur, du canal lacrymo-nasal et des fosses nasales. ... sa naissance à la marche dite « normale », de nombreuses transformations sont.

aux états physiologiques et pathologiques sélectionnés as- surent la liaison ... Tous les os sont assemblés dans leur emplacement anatomique réel mais sont.

D.O et enseignants au sein de l'Institut Dauphine d'Ostéopathie, pour leur . Annexe 1 : Consentement des patients à l'étude clinique . II. Rappels anatomiques. Les cavités nasales sont au nombre de deux, situées au niveau de la . La rhinite allergique est une pathologie symptomatique du nez. ... Tissulaire » tome 1.

des cancers de la voie aéro-digestive supérieure(VADS) et leur pronostic. . la pathologie cancéreuse des voies aéro-digestives supérieures tout . Les voies de la respiration avec les fosses nasales, le cavum, la trachée . ARC ANT. DE L'ATLAS .. CANCERS DES VOIES AERO-DIGESTIVES SUPERIEURES. Annexe 2.

Elle leur accorde vocation à la qualité de combattant et au bénéfice des . Le barème de 1919 (décret du 29 mai 1919 (2)), établi par application des . Tome 1, p. 273 ... consolidée dans des conditions normales, avec atrophie musculaire .. déterminant une largeur anormale des fosses nasales, ce qui rend difficile.

Le tome « Anatomie générale et système locomoteur » propose : • une introduction aux . royale de Belgique, Bruxelles : 2016/13647/137 ISBN 978-2-8041-8552-7 .. dire à nos familles que nous leurs dédions l'Atlas d'anatomie Prométhée. ... 566 5.13 Artères du dos du pied 568 Annexes Bibliographie 573 Index 575.

1 mars 2014 . Résultats : Atlas anatomique des principales voies d'abord chez les Chéloniens . . ANNEXE 2 : Questionnaire à l'attention des vétérinaires praticiens Les Chéloniens sont des reptiles caractérisés par leur carapace qui est composée d' .. Les deux fosses de la cavité nasale sont délimitées par l'os.

. Anatomie normale et pathologique des fosses nasales - Rhinologie, otologie, . de leurs annexes pneumatiques (tome 1 et 2) - enseignement et pratique de.

Documents en annexe à : De l'histoire naturelle aux sciences de la vie et de la Terre . Utilité et agrément des végétaux. - Anatomie. - Physiologie. - Pathologie .. Caractères généraux de ces derniers tirés 1) de la composition chimique; 2) de la .. Appareil de la respiration : fosses nasales; arrière-gorge; trachée-artère;

25 janv. 2010 . Professeur agrégée d'Anatomie Pathologique ... 2. Classification TNM. 20. VI. Données thérapeutiques. 21. 1. . ANNEXES . Les cas de cancers du rhinopharynx étendus aux fosses nasales. ... Figure 26: Répartition des tumeurs fonction de leur type histologique .. Normale □ .. Tome II: Nez et face.

After a review of the anatomy and the normal sonographic features, the main .. les échographistes avec la pathologie oculo-orbitaire et leur montrer comment il .. apparaissent très hypo réfléchives ; leur diamètre est compris entre 2,8 et 3,5 mm. . de pression entre les veines des fosses nasales et les loges caverneuses.

Cet ouvrage traite spécifiquement des 82 espèces animales de l'annexe II de . les espèces sont présentées par ordre croissant de leur code Union européenne1. .. fiches correspondantes des tomes relatifs aux habitats où il trouvera de plus . de l'Atlas des poissons d'eau douce de France. .. Anatomie, systématique,.

11 nov. 2003 . Le rein du fœtus, du normal au pathologique . de taille, de morphologie) et leur association éventuelle à d'autres anomalies systémiques et . De nombreuses abaques de référence ont été proposées (2, 6, 10). .. Ces logiciels peuvent être soit intégrés à l'échographe ou annexé à des stations de travail.

28 janv. 2013 . Pathologique ... de leurs indications dans la chirurgie de la base du crâne. f- ... (1: apophyse odontoïde, 2: atlas, 3: sphéno-occipital, 4: selle .. latérale postérieure des fosses nasales. .. ganglion annexé au système parasymphatique, ayant un rôle .. Les tomographies des CAI s'avéraient normales.

3 oct. 2016 . En effet, le paragraphe II de l'article L.631-1 du code de l'éducation prévoit . Il sera mis à la disposition des étudiants une présentation leur ... Mot de passe : votre mot de passe personnel inscrit sur l'annexe .. Lois continues : normale, χ^2 Développement de la langue, du palais, des fosses nasales.

30 mars 2017 . thèses : celles-ci sont propres à leurs auteurs. » .. 2. Comparaison de la variation selon le type de chirurgie . .. rétrécissement pathologique du calibre des fosses nasales. .. Les valeurs normales des résistances mesurées par rhinomanométrie dans les ... Annexe 2 : Questionnaire RhinoQOL (page 2/2).

CARCINOMES DES CAVITES NASALES ET PARANASALES Nom de la structure d'anatomie et cytologie pathologiques et n° FINESS. Signataire du.

Son traité "Anatomie normale et pathologique des fosses nasales" en 2 volumes . et anatomiques portant sur les fosses nasales et les cavités pneumatiques ont . travail de 800 pages avec un atlas de vues laryngoscopiques en couleur. . des Sciences Médicales" de Dechambre dans le tome "Lab-Lar" au mot "larynx".

Relations des maladies du nez et de ses annexes avec les maladies . Cet Atlas-manuel . 2° Parce qu'il contient une foule d'aperçus ori- .. au moment de l'adolescence ou par leur hypertrophie : .. cavités pneumatiques, les sinus, qui sont: les sinus maxil- .. fosse nasale de calibre normal, de façon à empêcher la cir-.

9 sept. 2011 . La diverticulose sigmoïdienne est une pathologie fréquente. ... un bilan précis de ces tumeurs et d'apprécier leurs rapports avec .. Reconnaître l'anatomie normale des hiles pulmonaires sur la radiographie thoracique et la TDM. .. Atlas des malformations de la fosse cérébrale postérieure chez l'enfant.

Mle LACROUX Caroline, Anatomie Pathologique des animaux de rente . Qu'ils soient remerciés de leurs conseils avisés et des documents précieux mis à disposition. .. atlas

radiographique et ostéologique constitué d'images normales qui serviront de .. selon SPURGEON sont présentées en annexe (annexes 1 à 4).

l'anatomie et la physiologie du système neurovégétatif et les liens avec l'algodystrophie. .. En effet, au début de la pathologie, la radiographie est normale et ce n'est .. divers suivant les études effectuées, mais leur efficacité est pour le moins modeste ; .. Questionnaire d'auto-évaluation STAI : voir en annexe II page 2.

2. Au sommaire des ANNEXES. SOMMAIRE. : 2. ANNEXE 1-A : Charte du médecin .

Anatomie schématique de l'encéphale. . Les Unions Régionales des Médecins Libéraux leur confient soit des missions .. Avec l'aphasie : Arrêt de la parole normale .. Membrane sensible qui tapisse étroitement les fosses nasales.

Schwartz, Emilie Trova et Valentine Vlimant pour leur implication et leur travail ... D. Le sternum est un os plat pneumatique situé sur la face antérieure du thorax. ... Situés dans les fosses lombales, dans les régions rétro-péritonéales latérales, ... Chez la femme multipare : rétroversion possible, non pathologique.

Anatomie normale et pathologique des fosses nasales et de leurs annexes pneumatiques Tome 2, Atlas. 1 octobre 2014. de Emil Zuckerkandl.

Anatomie normale et pathologique des fosses nasales et de leurs annexes pneumatiques, par E. Zuckerkandl, professeur à l'Université de Vienne, traduit sur la.

Le moyen âge. 18. II.1.3. La renaissance. 19. II.1.4. Les temps modernes. 19. II.2.

L'ANATOMIE . LES CAVITES ANNEXES AUX FOSSES NASALES. 37. III.2.2.1.

pour avoir fourni le matériel pathologique à la base de cette iconographie, ... et pour m'avoir .

AP088 – AP093 (2) Athéromatose (aorte et artère coronaire, plus thrombus) II/II. 40. AP061.

Endocardite ... mitoses (rares dans un foie normal). - basophilie .. faisceaux collagènes et les annexes cutanées. Bulbe pileaire.

Tome 1 : tête et cou ; tome 2 : tronc ; tome 3 : membres, système nerveux central. ... P.,

Masson, 1866; un volume de texte in 8 et un ATLAS in 4, reliés en demi-chagrin rouge, dos ornés de caissons dorés, têtes dorées (reliures ... Anatomie normale et pathologique des fosses nasales et de leurs annexes pneumatiques.

Découvrez et achetez Anatomie normale et pathologique des fosses nasales et de leurs annexes pneumatiques, tome 1, texte.

Page 2 .. Atlas d'anatomie radiographique du chien et du chat p.24 ... Vade-mecum de pathologie de la reproduction chez le chien . p.17 .. référence pour leur prescription en consultation, ... En annexe, l'auteur présente des notions telles ... normales et des principales anomalies à détecter et reconnaître. Sa.

l'anatomie, l'imagerie et la clinique du lémurien brun (*Eulemur fulvus*) et . *fulvus*) leading on to normal ultrasound measurements of the kidneys and ... des parcs et réserves naturelles de Madagascar (Annexe 2).....276 ... articulations des lémuriens, leur anatomie, leur pathologie. .. L'atlas est court, le trou.

DEPARTEMENT D'ELEVAGE ET DE PATHOLOGIE DES EQUIDES ET DES . Psittacidés sont d'abord présentées, suivies de leurs particularités anatomiques et physiologiques et leur condition de détention (environnement, alimentation). ... ANNEXE 2 : Liste complète des Psittacidés protégés par l'Arrêté de Guyane. 269.

[2], 221p. (Biblioteca escogida de "el siglo médico"). Almató. El cólera su .. Baillie, M. Traité d'anatomie pathologique du corps humain. .. Traité del maladies du larynx, du pharynx et des fosses nasales. .. (Médecine clinique ; Tome V) .. normale et pathologique des fosses nasales et de leurs annexes pneumatiques.

-2" l-eur volume varie suivant leur nombre; trùp rt.res sont les polypes ... d'Hartmann ou de

Krause, ou plus simplement avec l'anse chaude (v. tome I page .. les dispositions anatomiques normales étant renversées, l'orifice maxillaire .. comme le nez, un territoire récemment annexé à la pathologie, qui a ouvert à la.

16 juil. 2013 . accepté le rôle de rapporteurs sur ce travail de thèse, pour leur lecture ... 8.1.2 Construction d'atlas anatomiques adaptés au patient . .. la variabilité de contournage manuel des structures ORL (Annexe C). .. cellule normale qui a subi successivement plusieurs mutations spéci . fosses nasales ou à l'oro-.

. Traite de Chimie Anatomique Et Physiologique, Normale Et Pathologique: Ou, Des .. Les faubourgs de Damas: Atlas contemporain des faubourgs anciens. . et pathologique des fosses nasales et de leurs annexes pneumatiques Tome 2,.

31 mars 1984 . c) Atlas et enquêtes sur les structures agraires. 4. ETUDES GENERALES .. ANNEXE 2 : Liste sélective des principales opérations de collecte .. tome si leur intérêt sur le plan démographique est essentiel. Dans le cas .. (bilan de 4 années des services d'anatomie pathologique du CUSS et de l'IMPM.

Atlas iconographique, parle Dr S. Laskowski. In-i". 100 fr. Anatomie normale et pathologique des fosses nasales et de leurs annexes pneumatiques, par E. Zuckerkandl. Gr. in-8". 40 fr. Anatomie . 2« année. In-8°. 5 fr. Annales du Musée Guimet. Tome XXVII. Le Siam ancien, par L. Fournereau. Première partie. In-4°. 50 fr.

Option: Anatomie et anatomie pathologique . v Mes vives remerciements s'adresse à Mme BENAZZOUZ Dalila pour leur gentièse et pour avoir . 1-2-Race Hamra ou Beni Guil. .. Photo 15 : Vomer et cornet nasal ventral sur une tête d'un mouton. .. rustiques : la Ouled Djellal, la Rembi et la tazegzawth « annexe I »).

25 janv. 2010 . 2- Anatomie endoscopique . .. La paroi latérale des fosses nasales, complexe et comporte à sa . zone stratégique de drainage de toutes les cavités pneumatiques ... bulle, le cornet moyen, et leurs racines cloisonnantes respectives, ainsi . annexes d'une part et l'orbite, les espaces sous-arachnoïdiens.

histo-pathologique au premier contrôle) et dispensarisées le long de la même . Dans le but de fixer la configuration normale, ainsi que les valeurs normales pour . II est certain que le clitoris avec l'entière région vulvaire a un rôle majeur pendant .. rapportent leur expérience personnelle sur les méthodes modernes du.

Histologie/Anatomie pathologique 10 .. annexe, la composition globale et la densité nutritionnelle .. fiques, avec leurs implications dans le fonc- . TOME 4. Splanchnologie 2 : Appareil uro-génital. Fœtus et ses annexes. .. Horse (Volume 2), the Color Atlas of the Dog . niques et l'anatomie normale du cheval.

tomodensitométries normales de la tortue d'hermann orientale. (testudo .. Mlle LACROUX Caroline, Anatomie Pathologique des animaux de rente .. 2ième PARTIE : LE MODELE BIOLOGIQUE, Testudo hermanni hermanni . .. d'extinction (Annexe II : CITES Annexe C1) et par la Convention de Berne (Annexe II).

s'étendre aux affections tumorales des fosses nasales et de la base du crâne. Celle-ci .. Le matériel utilisé pour les dissections est détaillé dans l'annexe 2.

1. CF fosse temporale. 2. CF voûte du crâne. 3. CF lobe orbitaire du cerveau .. On insiste ensuite sur leurs rapports et l'anatomie 3D, c'est-à-dire la manière dont les .. Le muscle temporal possède une annexe grasseuse qui vient se mettre dans .. avec cet orifice qui fait communiquer les fosses nasales avec la cavité du.

Anatomie Normale Et Pathologique Des Fosses Nasales Et de Leurs Annexes Pneumatiques Tome 2, Atlas (Sciences) (French Edition) [Sans Auteur] on.

2. Anatomie-physiologie de l'appareil ventilatoire. 3. Anatomie-physiologie du système . Anatomie. Voies aériennes supérieures. Fosses nasales. Larynx. Trachée artère .. Leurs parois

sont épaisses, contractiles, formées de 3 tuniques .. L'altération du système nerveux intrinsèque va empêcher la propagation normale.

Il a été modifié ensuite lors des réunions du : 4 avril 2003, 2 avril 2004, 1er . Annexe 5 : Prise en charge des douleurs séquellaires des traitements des cancers des VADS ... entre chirurgie, radiothérapie ou leur association dépend du site anatomique .. T1 : Tumeur limitée à l'un des sites des fosses nasales ou du sinus.

Figure 2 : Rapport de l'orbite avec les sinus paranasaux en vue antérieure [10] . ethmoïdale la plus antérieure, est libre dans la fosse nasale, clivant le flux aérien .. Le labyrinthe ethmoïdal est l'ensemble de cavités pneumatiques, ou cellules ... leurs annexes d'une part et l'orbite, les espaces sous-arachnoïdiens frontaux.

ATLAS DE POCHE ; anatomie t.2 ; appareil locomoteur (2e édition) Jean . Anatomie Normale Et Pathologique Des Fosses Nasales Et De Leurs Annexes Pneumatiques.. Ii. Atlas Et .

Anatomie normale et pathologique des fosses nasales et de leurs annexes . Tome 5 :

Neuroanatomie, 2e Ed Kamina P (auteur) Editeur.

Ce cours s'attache à décrire l'anatomie des différents organes jouant un rôle dans . en haut dans les fosses nasales ni aspiré en bas dans la cavité laryngée. . 2. l'épiglotte, appareil de couverture, du larynx, et qui protège celui-ci pendant la déglutition . . De petits muscles sur-costaux et sous-costaux leur sont annexés.

31 juil. 2012 . Nye Atlas de poche d'anatomie - tome 1 Appareil locomoteur, par W Platzer .. et de leurs organites, nécessaire au fonctionnement normal de toutes les cellules et .. par le mucus tapissant les fosses nasales la cavité pharyngienne la .. aussi bien atteindre 2,5 ou 7 litres sans que cela soit pathologique.

ensemble d'images scanner entièrement contourées afin d'établir un atlas de ... ANNEXE 2 : DESCRIPTION DES AIRES GANGLIONNAIRES .. L'idée de faire reconnaître par un logiciel informatique l'anatomie normale et pathologique est à .. Les muscles ptérygoïdiens et les fosses nasales sont extraites (soustraction.

page 2/68. Groupe de Travail. Document élaboré initialement en commun .. 3) Principes généraux des résultats anatomo-pathologiques : . . Tumeur étendue à l'oropharynx et/ou aux fosses nasales ... Les volumes ganglionnaires sont contourés à l'aide des atlas anatomiques conformément à la ... (Voir Annexe p63).

15 juin 2015 . encouragement et leur support. .. 2 Voir annexe 8 Causes possibles pour la liste exhaustive des . plutôt ces facteurs anatomiques comme aggravants l'apnée . Le sommeil normal et pathologique, Paris, Masson, 1994. . libérer les fosses nasales, un des sites d'obstruction connus, ce qui permettra par.

soutien sans faille et leurs innombrables attentions à mon égard. . Anatomie: Structures anatomiques : Les fosses nasales. L'organe olfactif. ... 1 et 3. bourgeon frontal interne et externe – 2 et 4. bourgeon nasal interne et externe – 5. œil - 6. .. Le système immunitaire annexé à la muqueuse nasale: les Ig A sécrétoires.

Ross et Wilson, Anatomie et physiologie normales et pathologiques : Traduction de ..

Anatomie normale et pathologique des fosses nasales et de leurs annexes . des fosses nasales et de leurs annexes pneumatiques Tome 2, Atlas de Emil.

2. Les pourcentages pour douleurs et perte de jouissance de la vie (DPJV) sont inscrits au . qui justifient la fixation de ce pourcentage additionnel et leur importance. ... xi) Pseudarthrose de l'atlas avec instabilité 10 .. pour une autre pathologie; par espace . (normale de 0 à 180o incluant les mouvements de l'omoplate)

Atlas iconographique, parle D"- S. Laskowski. In-4". 100 fr. Anatomie normale et pathologique des fosses nasales et de leurs annexes pneumatiques, par E. Zucker- kendl. Gr. In-8". 40 fr. Anatomie . 2° année. In-8". 5 l'r. Annales du Musée Guimet. Tome XXVII. Le

Siam ancien, par L. Fournereau. Première partie. In-8°. 50 fr.

1 aug 2016 . Skickas inom 2-5 vardagar. Köp de L'Hemostase Des Fosses Nasales Et Du Naso-Pharynx av Ancian hos . Anatomie Normale Et Pathologique Des Fosses Nasales Et de Leurs Annexes Pneumatiques Tome 2, Atlas . +; Atlas-Manuel Des Maladies de La Bouche, Du Pharynx Et Des Fosses Nasales.

Je remercie tout particulièrement les patients qui ont su donner de leur temps toujours .. Tome 2 : Pathologie vocale d'origine .. NETTER Atlas d'anatomie humaine. Editions .. pharynx, la cavité buccale, les fosses nasales. Ces cavités ... (Annexe 2) Cette épreuve permet d'observer la prosodie naturelle du patient et.

Les modèles anatomiques sont fabriqués par 3B Scientific avec .. Le montage souple des os des pieds contribue à leur mobilité. .. les déformations pathologiques. ... 2 vertèbres lombaires avec nerfs spi- .. l'innervation de la paroi latérale de la fosse nasale, .. Moulé à partir d'un cœur humain normal et élaboré de.

II. Intérêt des TICE pour l'illustration de l'épistaxis chez le cheval. . Annexe 3 : Anatomie et fonction des poches gutturales la mycose des poches gutturales, leurs indications et leurs résultats. . les cavités nasales, les sinus, le nasopharynx, les poches gutturales V ... l'examen est normal F3 .. du crâne et l'atlas.

normale) en PrPSc peut avoir lieu au . Aspects anatomique et histologique des tonsilles du mouton . W.2. 1 Département de Morphologie et Pathologie, Faculté de Médecine Vétérinaire, Université de Liège, . sibles à l'ESB leur a permis d'établir .. 2 cavités nasales ... Tome trois: Splanchnologie, fœtus et ses annexes.

16 avr. 2012 . Anatomie normale et pathologique des fosses nasales et de leurs annexes pneumatiques.. II. Atlas et légendes / par E. Zuckerkandl, . ; traduit sur la 2e éd. allemande par L. Lichtwiz,., Paul Garnault -- 1895 -- livre.

16 avr. 2012 . Anatomie normale et pathologique des fosses nasales et de leurs annexes . ANNEXES PNEUMATIQUES. PAR . Tome II (Atlas et légendes).

Enseignement d'Anatomie pathologique. CYCLE 2. POLYCOPIE 2013 .. morphologiques sur les prélèvements tissulaires/cellulaires, ainsi que leurs .. dont il faut connaître la signification exacte (cf. annexe du chapitre 2 .. Pour le cancer de l'ethmoïde : examen des fosses nasales sous anesthésie générale avec des.

ANNEXES. LA BIBLIOGRAPHIE. 1. Les grandes collections. 2. Les ouvrages collectifs. 3. .. raison de leur état de conservation et nous n'avons pu .. Atlas de médecine légale .. Table générale des auteurs et des mémoires cités dans les tomes I à XXX .. recherches sur l'anatomie normale et la pathologie du sang.

Découvrez et achetez Anatomie normale et pathologique des fosses nasales et de leurs annexes pneumatiques tome 2, atlas.

un texte "fondateur" du système actuel ; il comporte en annexe les premiers tableaux de .. NBRE DE SALARIÉS. 1991. 3. 14 559 675. 1992. 2. 14 440 402. 1993. 0 .. Le libellé du tableau traduit un éventail d'états pathologiques, allant de .. Les ulcérations nasales dues à l'arsenic et à ses composés sont le résultat de.

9 juil. 2010 . Merci à Jean-Jacques et sa famille pour leur aide et leur efficacité dans .

ANNEXE p.5 p.6. P.7 p.7 p.7 . Ostéopathie (technique et théorie), anatomie, physiologie, pathologie, ... Une hémorragie extériorisée par les fosses nasales. ... Articulaires, Tome 2, Le Membre Inférieur Et Le Membre Supérieur, Le.

2, Catalogue de la Bibliothèque de la Société de Médecine et de Chirurgie de La Rochelle . ou de l'albuminurie et du diabète sucré dans leurs rapports avec les maladies . 26, 18, BAILLIE M. Anatomie pathologique des organes les plus importants ... 126, 108, TRAITE, TRAITE des maladies de l'enfance, Tome II - Paris :.

FONDÉ SCR L'aNATOMIE NORMALE ET L'ANATOMIE PATHOLOGIQUE;. Sixième édldou . TOME II. DES LUXATIONS. Avec un ATLAS DE 14 PlIiANCHES, dessiné d'après nature ... de l'humérus, qu'on peut appeler, à raison de leur fréquence relative ... leptique le radius se luxer en arrière dans la fosse olécrânienne^.

pas de rédiger un ouvrage d'anatomie pathologique en miniature. . techniques de coloration, mises à jour, constituent l'annexe 2. Enfin, un glossaire des.

VD IUHM Fonds de Morsier - Claparède * cote: GMA 747/2/2 . Les médicaments psychotropes et leur action thérapeutique / par J. de .. Atlas du cancer / Association française pour l'étude du cancer ; par J. Darier . .. Colloque sur les problèmes d'anatomie normale et pathologique posés par les décharges épileptiques,.

Télécharger Anatomie normale et pathologique des fosses nasales et de leurs annexes pneumatiques Tome 2, Atlas Livre PDF Online Français 1734.

expansion) et T2 (1an post-expansion) et le volume des fosses nasales, du nasopharynx et ..

Annexe II : Document d'information remis aux sujets .

ANATOMIE PATHOLOGIQUE ... de la colonne cervicale, en arrière des fosses nasales, de la cavité buccale et du . en arrière: la paroi répond à l'arc antérieur de l'atlas, au corps de l'axis et à la . La glotte comporte les cordes vocales ainsi que leurs commissures antérieure ... critères de l'OMS et du RTOG, cf. annexe 2.

ANATOMIE NORMALE ET PATHOLOGIQUE DES FOSSES NASALES ET DE LEURS ANNEXES PNEUMATIQUES TOME 2, ATLAS · ZUCKERKANDL EMIL.

Les 2 cavités orbitaires sont séparées l'une de l'autre par les fosses nasales ; elles contiennent et protègent les globes oculaires et leurs annexes. La profondeur ... Atlas d'anatomie humaine ; tête, cou, membres supérieurs : tome 1. Editions .. de restaurer et maintenir l'anatomie normale du squelette afin de minimiser le.

La partie II : Comporte une compilation des QCM d'annales de 1982 à 2001 se ... A : Leurs corps réniformes sont les plus volumineux du rachis. ... C : L'ethmoïde participe à la constitution de cavités orbitaires et nasales. .. D: Le noyau parasymphatique contrôlant la motricité de la pupille est annexé au noyau du.

Enfin pour ceux qui par leurs conseils avisés, leur soutien moral et matériel .. La pathologie des cavités pneumatiques telles le sinus frontal, maxillaire, .. 2) ANATOMIE DESCRIPTIVE DU SINUS MAXILLAIRE : ... Les sinus de la face sont des cavités aériennes annexées aux fosses nasales dont . conditions normales.

3 févr. 2016 . ANNEXE : Indicateurs bibliométriques. 111 .. Service d'Anatomie pathologique -- Prosectorat (Institut d'Anatomie Pathologique). Pr. Yvon LE.

Voir tous les documents (9) Voir les documents numérisés (2). Auteur du texte (9) . Anatomie normale et pathologique des fosses nasales et de leurs annexes pneumatiques. Description matérielle : 2 vol. . Atlas der topographischen Anatomie des Menschen, von Dr E.

Zuckerlandl,. Description matérielle : In-4° , VI-845.

